

Bildgebende Diagnostik

Universitätsklinik für Kleintiere und Pferde
Veterinärmedizinische Universität Wien

Veterinärplatz 1, 1210 Wien, T +43 1 250 77-5701

Besitzer: Michaela Lipp, A - 2116 Niederleis, Kirchengasse 115
Telefon privat: 02576-3679, Mobiltelefon: 0676-949 33 88

Dalmatiner **ALESSA VON SAGITTARIUS 2005**, weiblich

Farbe: rassespezifisch

Alter: 2 Jahre 7 Monate 3 Tage

Geburtsdatum: 31.03.08

Erworbene Abzeichen: TransponderNr: 040098100198937

FallNr: F/2010/019864/KleiZ

TierNr: T/2010/011371

HD-Untersuchungs-Befund

Allgemeine Daten

Region/Untersuchung:

Becken, Hüftgelenke

Seite: Lagerung:

vgl. vent.-dors.

Befund

In Sedierung:

Die dargestellten Skelettanteile und Gelenke stellen sich röntgenologisch unauffällig dar.

Messung nach Norberg-Olsson:

Beiderseits 105°

Diagnose

Kein Hinweis auf Hüftgelenkdysplasie - HD A

Befundet am: 3.11.2010



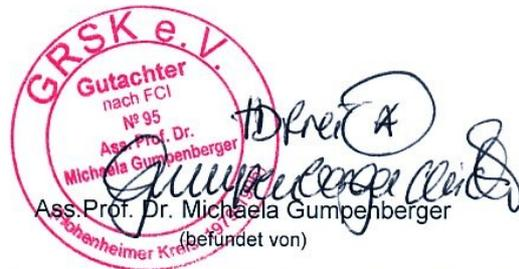

Dieser Befund ist nach Diktat entstanden - eventuelle Rechtschreib- bzw. Tippfehler sind möglich und bitten wir zu entschuldigen.